

CLINICAL SYMPOSIA

CIBA-GEIGY

Volumen 40 Número 3

Anatomía quirúrgica de la mano

Ernest W. Lampe, Doctor en Medicina



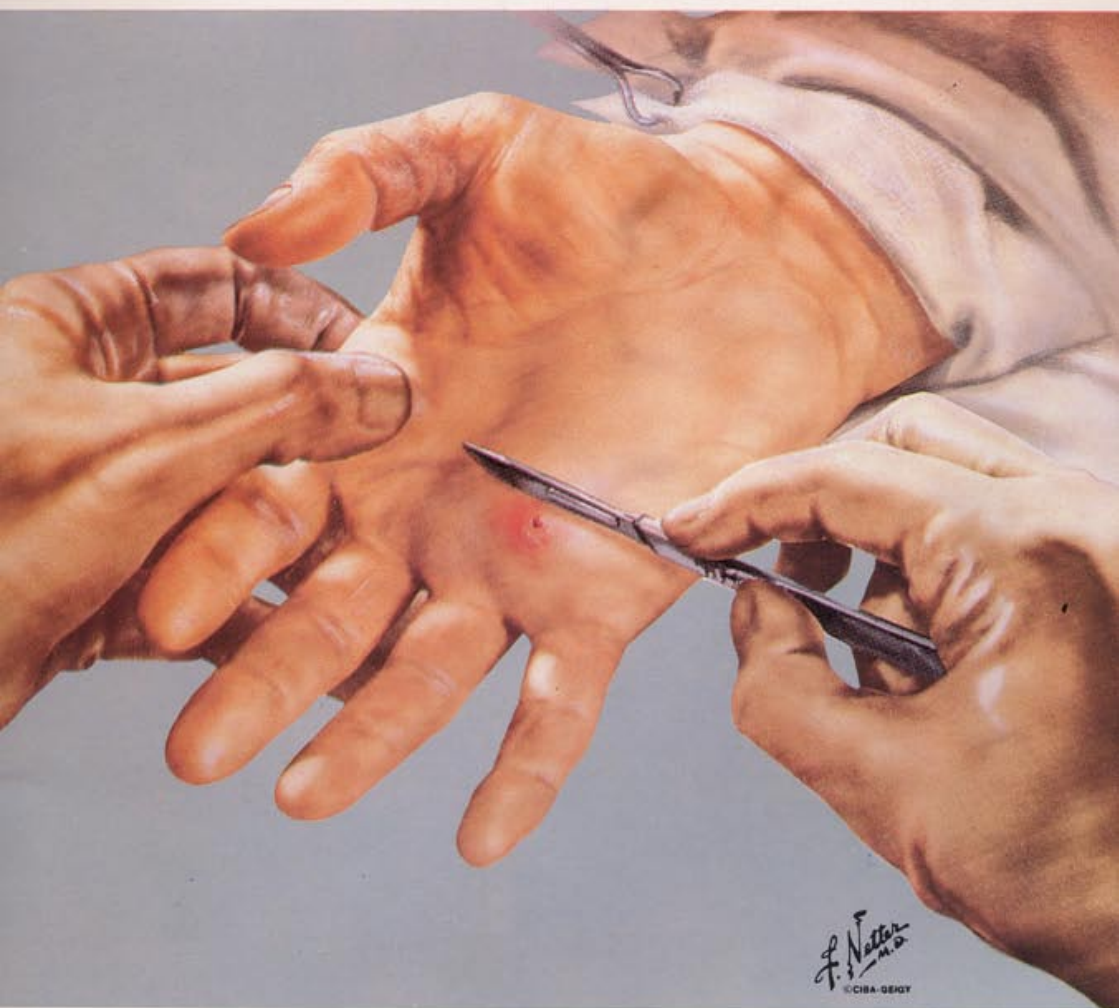

CLINICAL SYMPOSIUM

Anatomía quirúrgica de la mano

Ernest W. Lampe, DM

Ilustraciones de Frank H. Netter, DM

Editor J. Harold Walton, DM

Dirección: Maria Erdélyi-Brown

Piel y fascia subcutánea de la mano	3
Vasos sanguíneos y linfáticos	6
Importancia clínica del riego sanguíneo de los huesos	6
Venas	8
Vasos linfáticos	8
Nervios de la mano	10
Músculos de la mano	12
Disposición de los tendones, vasos y nervios en la muñeca	19
Músculos intrínsecos de la mano	19
Músculos interóseos	21
Músculos lumbricales	24
Efectos producidos en la mano por lesiones de los nervios radial, mediano y cubital	24
Ligamentos de la mano	29
Vainas tendinosas y musculares de la mano	29
Espacio subtendinoso (espacio de Parona)	30
Vainas de los músculos lumbricales	30
Espacios tenar y mediopalmar	30
Incisiones quirúrgicas	33
Tratamiento de lesiones de la mano	36
Conclusión	36