

T. D. M. - I. R. M.

Anatomie tridimensionnelle

TOME 1

Membres et rachis

F. BONNEL, J.L. CORNILLE, P. LOPEZ

Ph. CASTAN, S. CORNILLE, J. BOURBOTTE

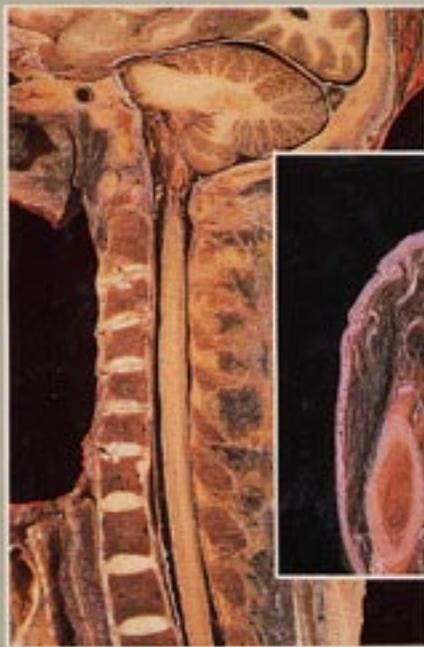

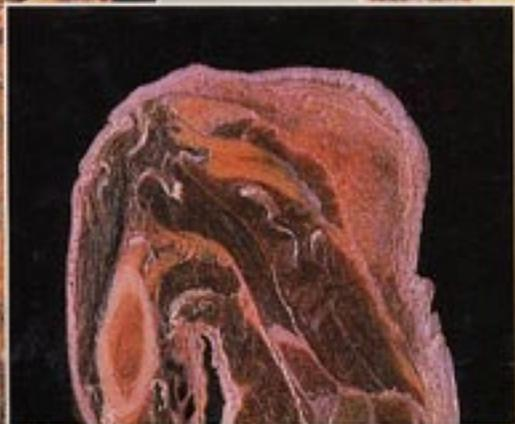

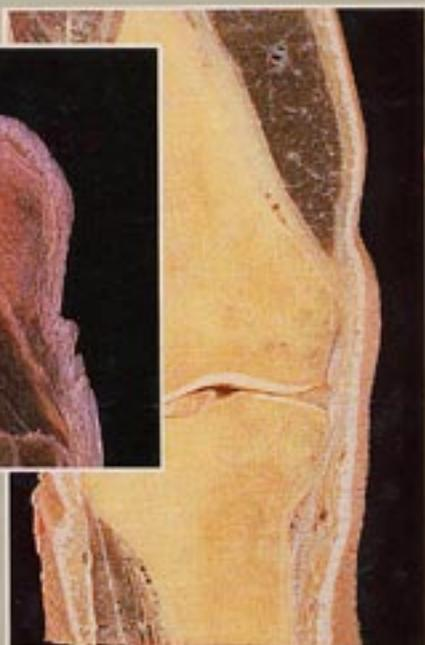

Table des matières

Avant-propos (F. Bonnel)	8
Première partie - Rachis	9
Rachis cervical	11
— Coupe horizontale	11
— Coupe sagittale	14
— Coupe parasagittale	15
Rachis thoracique	17
— Coupe horizontale	17
Rachis lombaire	18
— Coupe horizontale	18
Rachis thoraco-lombaire	24
— Coupe sagittale	24
Deuxième partie - Membre supérieur	25
Epaule	26
— Vue postérieure	26
— Vue antérieure	27
— Coupe horizontale	28
— Coupe frontale	33
— Coupe sagittale	36
Bras	40
— Vue antérieure	40
— Vue postérieure	41
— Coupe horizontale	42
Coude	49
— Vue antérieure	49
— Vue postérieure	49
— Coupe horizontale	50
— Coupe frontale	54
— Coupe sagittale	56
Avant-bras	60
— Vue antérieure	60
— Vue postérieure	61
— Coupe horizontale	62
Main	70
— Vue antérieure	70
— Vue postérieure	71
— Coupe horizontale	72
— Coupe sagittale	75
— Coupe horizontale	77
— Coupe frontale	84
— Coupe sagittale	86

Troisième partie - Membre inférieur	89
Hanche	90
— Vue antérieure	90
— Vue latérale	91
— Vue postérieure	91
— Coupe horizontale	92
— Coupe sagittale	96
— Coupe frontale	99
Cuisse	104
— Vue latérale externe	104
— Vue antérieure	104
— Vue latérale interne	105
— Vue postérieure	105
— Coupe horizontale	106
Genou	114
— Vue postérieure	114
— Vue antérieure	115
— Coupe horizontale	116
— Coupe frontale	119
— Coupe sagittale	122
Jambe	124
— Vue antérieure	124
— Vue postérieure	125
— Coupe horizontale	126
Pied	132
— Vue dorsale	132
— Vue plantaire	133
— Coupe horizontale	134
— Coupe frontale	137
— Coupe sagittale	147