T.B. Möller · E. Reif

Anatomie IRM des membres



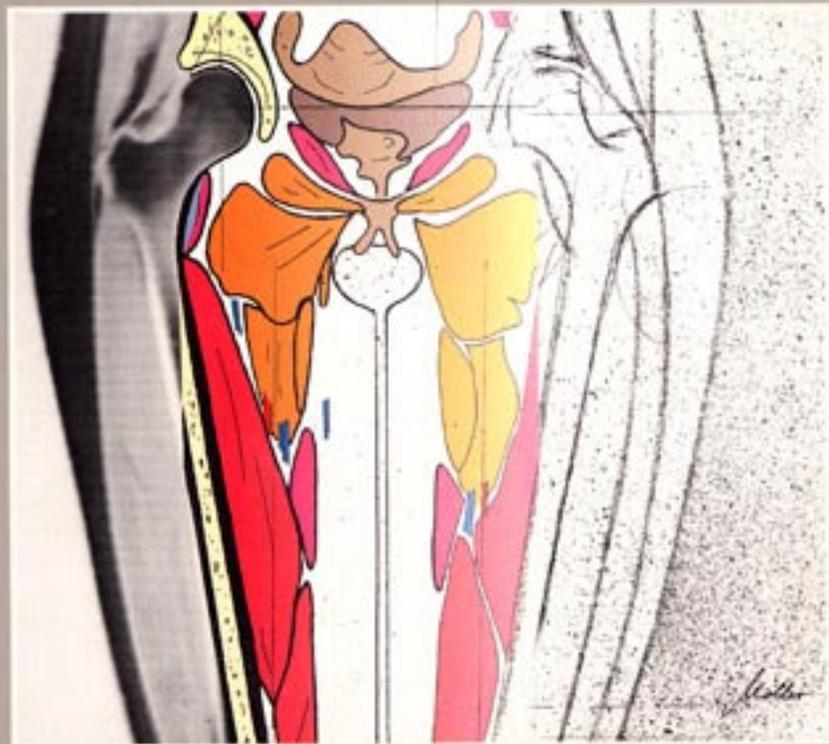

arnette

Sommaire

Le membre supérieur

Le membre supérieur en coupes axiales

| | |
|-----------------------|----|
| L'épaule | 5 |
| Le bras | 13 |
| Le coude | 19 |
| L'avant-bras | 25 |
| Le poignet et la main | 31 |

L'épaule

| | |
|-------------------|----|
| Coupes coronales | 47 |
| Coupes sagittales | 57 |

Le bras

| | |
|-------------------|----|
| Coupes coronales | 67 |
| Coupes sagittales | 75 |

Le coude

| | |
|-------------------|----|
| Coupes coronales | 85 |
| Coupes sagittales | 91 |

L'avant-bras

| | |
|-------------------|-----|
| Coupes coronales | 99 |
| Coupes sagittales | 107 |

Le poignet et la main

| | |
|-------------------|-----|
| Coupes coronales | 119 |
| Coupes sagittales | 127 |

Le membre inférieur

Le membre inférieur en coupes axiales

| | |
|------------------------|-----|
| La hanche | 137 |
| La cuisse | 147 |
| Le genou | 155 |
| La jambe | 159 |
| La cheville et le pied | 171 |

La hanche

| | |
|-------------------|-----|
| Coupes coronales | 185 |
| Coupes sagittales | 195 |

La cuisse

| | |
|-------------------|-----|
| Coupes coronales | 205 |
| Coupes sagittales | 219 |

Le genou

| | |
|-------------------|-----|
| Coupes coronales | 229 |
| Coupes sagittales | 241 |

La jambe

| | |
|-------------------|-----|
| Coupes coronales | 255 |
| Coupes sagittales | 265 |

La cheville et le pied

| | |
|-------------------|-----|
| Coupes coronales | 277 |
| Coupes sagittales | 293 |

| | |
|----------------------|-----|
| <i>Bibliographie</i> | 301 |
|----------------------|-----|

| | |
|--------------|-----|
| <i>Index</i> | 303 |
|--------------|-----|