Sobotta

Atlas d'Anatomie Humaine



Tome 1
Tête, cou, membre supérieur

Edité par R. Putz et R. Pabst

3^e édition française

Sous la direction de A. Dhem et A. Gouazé

Editions Médicales Internationales



Table des matières

TOME I

Instructions à propos des illustrations et des dessins en couleurs.....	IV	Encéphale	251-339
Préface.....	VI	Dure-mère crânienne.....	251
Termes généraux d'orientation et de situation du corps.....	VII	Vaisseaux de la tête.....	252-261
Remerciements.....	VIII	Nerfs crâniens.....	262-267
Anatomie générale	1-27	Dure-mère crânienne et arachnoïde de l'encéphale.....	268-271
Parties et régions du corps.....	1-6	Vaisseaux du cerveau.....	272-274
Appareil locomoteur passif.....	6-9	Coupe médiane dans le cerveau.....	275
Appareil locomoteur actif.....	10-11	Cerveau.....	276-283
Appareils digestif et respiratoire.....	12	Noyaux du thalamus.....	284-285
Appareil uro-génital.....	13	Mésencéphale.....	286-288
Appareil circulatoire.....	14-18	Tronc cérébral.....	288-289
Organes endocrines.....	19	Noyaux des nerfs crâniens.....	290-291
Projections en surface des organes internes.....	20-21	Cervelet.....	292-295
Systèmes nerveux central et périphérique.....	22-25	Système des ventricules et espace subarachnoïdien.....	296-298
Peau et structures associées.....	26-27	Corps calleux et insula.....	299
Tête et cou	28-159	Ventricule latéral.....	300-305
Régions de la tête et du cou.....	28-29	Vaisseaux profonds du cerveau.....	306-307
Os du crâne et articulation temporo-mandibulaire.....	30-69	Fornix.....	308-309
Muscles, vaisseaux et nerfs de la tête.....	69-84	Faisceaux d'association et systèmes commissuraux.....	310
Nez et cavité nasale.....	85-87	Capsule interne, voie pyramidale et ganglions basaux.....	311-314
Sinus paranasaux.....	88-90	Coupes à travers le cerveau.....	315-326
Cavité orale.....	91-92	Moelle épinière.....	327-339
Maxillaire et mandibule.....	93-94	Organe de la vision	340-364
Dents.....	95-102	Paupières et orbite.....	340-344
Palais.....	103	Appareil lacrymal.....	344-345
Langue.....	104-108	Muscles du bulbe oculaire.....	346-349
Voies visuelles.....	358-359	Iris et pupille.....	352-353
Muscles supra-hyoïdiens et os hyoïde.....	109	Cristallin et fond de l'œil.....	354-355
Glandes salivaires majeures.....	110-113	Nerf optique.....	356-357
Artères et nerfs de la langue et du palais.....	114	Muscles, vaisseaux et nerfs de l'orbite.....	360-363
Base du crâne.....	115	Coupes à travers l'orbite.....	364
Vaisseaux et nerfs de la langue.....	116-117	Oreille	365-384
Coupe frontale dans la tête.....	118-119	Vue d'ensemble.....	365-366
Cartilage thyroïde et cartilage cricoïde.....	120	Muscles auriculaires.....	367
Larynx.....	121-130	Métacoustique externe et membrane tympanique.....	368
Glande thyroïde.....	131	Osselets de l'oreille.....	369-370
Caisse du tympan.....	371-373	Trompe auditive.....	374-375
Pharynx.....	132-136	Oreille interne.....	376-380
Muscles, vaisseaux et nerfs du cou.....	137-156	Voies de l'audition et de l'équilibre.....	381
Coupes dans la tête et dans le cou.....	157-159	Os temporal.....	382
Membre supérieur	160-250	Nerfs de l'oreille interne.....	383-384
Anatomie de surface.....	160	Annexes	385-416
Os, articulations, ligaments.....	161-181	Glossaire.....	385-397
Muscles du membre supérieur.....	182-218	Index.....	398-416
Vaisseaux et nerfs du membre supérieur.....	219-246		
Coupes transversales dans le membre supérieur.....	247-250		

Sobotta

Atlas d'Anatomie Humaine



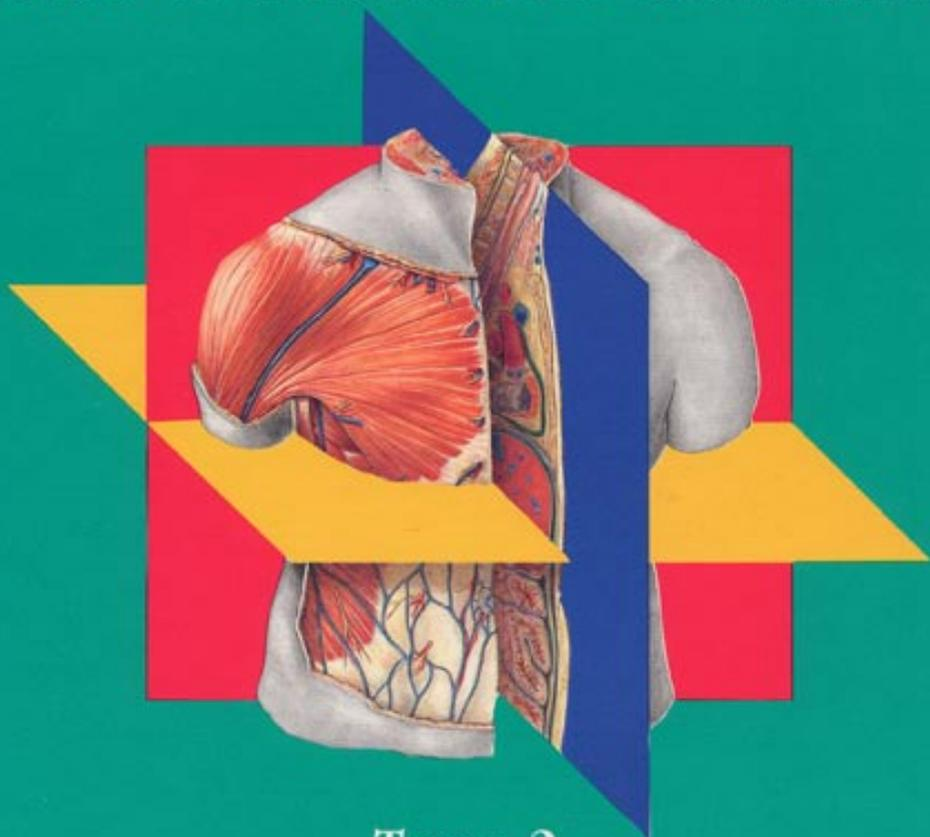

Tome 2

Tronc, viscères, membre inférieur

Edité par R. Putz et R. Pabst

3^e édition française

Sous la direction de A. Dhem et A. Gouazé

Editions Médicales Internationales



Table des matières

TOME II

Instructions à propos des illustrations et des dessins en couleurs	IV	Aorte.....	116-117
Préface.....	VI	Médiastin postérieur.....	118-119
Termes généraux d'orientation et de situation du corps.....	VII	Partie autonome du système nerveux	120-122
Remerciements.....	VIII	Coupes dans le thorax.....	124-129
Dos	1-47	Viscères abdominaux et pelviens	130-259
Anatomie de surface	1	Estomac.....	130-134
Colonne vertébrale.....	2-26	Intestin grêle.....	135-137
Muscles du dos, muscles suboccipitaux et muscles du cou.....	27-40	Colon.....	138-139
Coupes à travers la colonne vertébrale.....	41	Foie ; vésicule biliaire et voies biliaires.....	140-147
Vaisseaux et nerfs du dos et de la nuque.....	42-46	Duodénum.....	147-150
Vaisseaux et nerfs du canal vertébral	47	Rate.....	151
Parois thoracique et abdominale	48-75	Cavité péritonéale.....	152-153
Anatomie de surface	48	Situs viscéral et pancréas.....	154-169
Côtes.....	49-50	Aa. ; vv. mésentériques supérieure et inférieure ; tronc coeliaque.....	170-174
Sternum.....	51-52	Espace rétropéritonéal	175
Cage thoracique.....	53	Veine porte	176-177
Sein.....	54-56	Rein	178-184
Innervation sensitive segmentaire.....	57	Glande surrénale et vessie urinaire.....	185-186
Muscles du thorax, muscles de l'abdomen.....	58-66	Appareil uro-génital masculin	187-191
Anneau inguinal	67	Appareil uro-génital féminin.....	192-202
Diaphragme	68-70	Rectum	203-205
Plexus lombo-sacral	71	Vaisseaux et nerfs du bassin.....	206-219
Paroi abdominale antérieure.....	72-73	Plancher pelvien et périnée ; organes génitaux externes de l'homme et de la femme.....	220-237
Muscles de l'abdomen	74-75	Coupes à travers l'abdomen et le bassin.....	238-259
Thorax	76-129	Membre inférieur	260-384
Cœur	76-91	Anatomie de surface	260
Trachée.....	92-93	Os, articulations, ligaments.....	261-306
Poumons	94-102	Muscles du membre inférieur.....	307-345
Ombres du cœur.....	103	Vaisseaux et nerfs.....	346-376
Projections de la trachée et des limites pleuro-pulmonaires.....	104-105	Coupes dans le membre inférieur.....	377-382
Œsophage.....	106-110	Plexus lombo-sacral	383-384
Thymus	111-113	Annexe	385-400
Cavité pleurale et médiastin	114-115	Index	385-400