

Pernkopf

ATLAS

D'ANATOMIE

HUMAINE

2ème édition sous la direction du
Pr.-Dr. HELMUT FERNER

Préface du
Pr. JACQUES HUREAU

Traduit de l'allemand par
Dr. S. DEMETRIAN et Dr. G. VILLEY

Tome II

Thorax, abdomen et membres

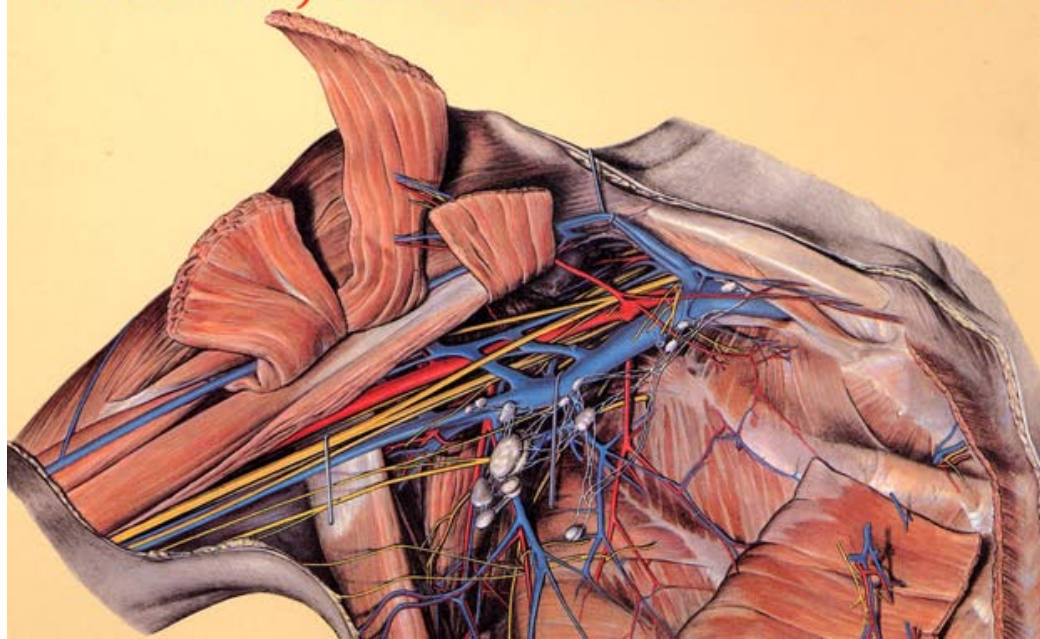

Table des matières

Le thorax

La paroi thoracique ventrale et latérale

	Fig.
Paroi thoracique ventrale (chez la femme) avec ses régions	1
Paroi thoracique ventro-latérale; plans superficiels, nerfs, vaisseaux et glande mammaire	2
Paroi thoracique ventrale et épaule; plans superficiels avec nerfs et vaisseaux	3
Paroi thoracique ventro-latérale; plans superficiels avec nerfs et vaisseaux	4
Paroi thoracique ventrale et région axillaire; plans superficiels avec nerfs et vaisseaux	5
Paroi thoracique ventro-latérale chez la femme; plans superficiels avec nerfs et vaisseaux	6
Paroi thoracique, coupe au niveau de la 3ème vertèbre thoracique, chez l'homme	7
Paroi thoracique, coupe au niveau de la 3ème vertèbre thoracique, chez la femme	8
Muscles superficiels du thorax ventral et de l'épaule. Sillon delto-pectoral	9
Triangle delto-pectoral et fosse infraclaviculaire; vaisseaux sanguins et nerfs	10
Triangle delto-pectoral et fosse infraclaviculaire; vaisseaux sanguins et nerfs des plans profonds	11
Paroi thoracique ventrale avec muscles, nerfs et vaisseaux sanguins, après ablation des m. pectoraux	12
Cavité thoracique, coupe frontale au niveau des lignes axillaires moyennes	13
Espace intercostal avec muscles, nerfs et vaisseaux; vue latérale	14
Coupole pleurale droite avec vaisseaux et nerfs sus-jacents	15
Coupole pleurale gauche avec vaisseaux et nerfs sus-jacents	16
Colonne vertébrale et articulations costo-vertébrales; vue ventrale	17
Thorax avec m. intercostaux (à gauche) et diaphragme; vue ventrale	18

Le dos

Le canal vertébral et son contenu, vue ventrale	19
Colonne vertébrale thoracique, vue latérale	20
Dos et région de l'épaule, nerfs et vaisseaux superficiels	21
Dos et région de l'épaule, muscles superficiels	22
Région scapulaire, nerfs et vaisseaux; les espaces de la paroi axillaire postérieure	23
Fascia des muscles profonds du dos	24
Muscles profonds du dos	25
Canal vertébral thoracique et éléments extraduraux, exposition dorsale	26
Canal vertébral thoracique et éléments intraduraux, exposition dorsale	27
Segments thoraciques de la moelle épinière in situ (semi-schématique)	28
Coupe transversale de la colonne thoracique et du contenu du canal vertébral au niveau de la 3ème vertèbre thoracique	29
Colonne vertébrale thoracique, articulations costo-vertébrales et canal vertébral, vue dorsale	30
Thorax avec m. intercostaux (à gauche) et diaphragme, vue dorsale	31

Les régions axillaire et infraclaviculaire

Paroi thoracique ventrale et région axillaire, plan superficiel avec vaisseaux et nerfs	32
Fosse axillaire avec vaisseaux sanguins, nerfs et ganglions lymphatiques après incision du fascia axillaire	33
Fosse axillaire et canal brachial, vaisseaux sanguins et nerfs	34
Fosse axillaire et région infraclaviculaire avec leur contenu	35
Régions axillaire, infraclaviculaire et supraclaviculaire, vaisseaux sanguins et nerfs	36
Région axillaire et région brachiale interne, vaisseaux sanguins et nerfs	37
Épaule droite et fosse axillaire, coupe transversale au niveau de la 7ème vertèbre thoracique	38

Le membre supérieur

L'articulation de l'épaule et le bras

Fig.

Articulation scapulo-humérale avec sa capsule articulaire, après section des muscles, vue ventrale	39
Articulation scapulo-humérale avec sa capsule articulaire, après section des muscles, vue dorsale	40
Articulation scapulo-humérale avec sa capsule et son appareil ligamentaire, ouverture dorsale	41
Squelette de l'épaule, vue dorsale	42
Squelette de l'épaule, vue ventrale	43
Squelette de la ceinture du membre supérieur et de la moitié droite du thorax (axes de rotation), vue ventrale	44
Squelette de la ceinture du membre supérieur et de la moitié droite du thorax (axes de rotation), vue supérieure	45
Squelette de l'épaule et de la moitié droite du thorax (axes de rotation), vue dorsale	46
Radiographie de l'épaule droite, incidence antéro-postérieure, membre supérieur en abduction maximale	47
Radiographie de l'épaule droite, incidence antéro-postérieure	48
Le bras, face interne, avec vaisseaux sanguins et nerfs; canal brachial	49
Le bras et la fosse axillaire, vaisseaux sanguins et nerfs, vue dorsale	50
Le bras, vaisseaux sanguins et nerfs, vue postéro-latérale	51
Le bras, vaisseaux sanguins et nerfs, vue dorsale	52
Le bras, coupe transversale au niveau de l'épaule	53
Le bras, coupe transversale au milieu de l'humérus	54

L'articulation du coude et l'avant-bras

Articulation du coude, capsule articulaire, insertions musculaires, face antérieure	55
Articulation du coude, capsule articulaire, insertions musculaires, face postérieure	56
Articulation du coude, ouverte sur sa face antérieure	57
Articulation du coude, squelette et axes mécaniques, face antérieure	58
Articulation du coude, squelette et axes mécaniques, face postérieure	59
Radiographie de l'articulation du coude, incidence radio-ulnaire	60
Radiographie de l'articulation du coude, incidence antéro-postérieure	61
Régions du coude, vaisseaux sanguins et nerfs sous-cutanés, face antérieure	62
Fosse du coude, vue antérieure	63
Fosse du coude, après section du lacertus fibrosus et du m. rond pronateur, vue antérieure	64
Avant-bras, vaisseaux et nerfs sous-cutanés de la face palmaire	65
Avant-bras, vaisseaux et nerfs de la face palmaire après ablation du fascia antébrachial	66
Avant-bras et fosse du coude, vaisseaux et nerfs de la face palmaire, plans profonds ...	67
Avant-bras, nerfs et vaisseaux de la face postérieure	68
Avant-bras, nerfs et vaisseaux de la face postérieure après ablation du fascia antébrachial	69
Avant-bras, nerfs et vaisseaux de la face postérieure, plans profonds	70
Articulation du coude, coupe transversale	71
Avant-bras, coupe transversale dans le tiers proximal	72
Avant-bras, coupe transversale dans le tiers moyen	73
Avant-bras, coupe transversale à son extrémité distale	74

La main

Aponévrose palmaire, vaisseaux et nerfs superficiels	75
Paume de la main, arcades palmaires	76
Face palmaire de la main et des doigts, muscles, nerfs et vaisseaux	77
Paume de la main, gaines tendineuses	78
Dos de la main, nerfs et vaisseaux superficiels	79
Face dorsale de la main et des doigts, vaisseaux, nerfs et gaines tendineuses	80
Face dorsale de la main et des doigts, tendons, vaisseaux et nerfs	81
Coupe transversale de la main, au niveau de la 1ère rangée des os du carpe	82
Coupe transversale de la main au niveau du métacarpe	83
Coupe transversale du 3ème doigt au niveau des 1ère, 2ème et 3ème phalanges	84
Articulations de la main et des doigts, vue dorsale	85
Articulations de la main et des doigts, en partie ouvertes, vue dorsale	86
Radiographie de la main, incidence palmo-dorsale	87

Radiographie de la main en forte inclinaison cubitale, incidence dorso-palmaire	88
Radiographie de la main, articulations en extension, incidence dorso-palmaire	89
Radiographie de la main, articulations de la main en extension, incidence dorso-palmaire	90
Radiographie de la main, articulations de la main en extension, incidence radio-ulnaire ..	91

Les viscères de la cavité thoracique

Les poumons

Projection pariétale des zones de percussion des organes en contact avec la paroi thoracique et abdominale antérieure	92
Topographie des cavités sereuses du thorax, vue ventrale	93
Topographie des cavités sereuses du thorax, vue dorsale	94
Topographie des viscères thoraciques, vue ventrale	95
Topographie des viscères thoraciques, vue dorsale	96
Topographie des viscères thoraciques et abdominaux (chez la femme), vue latérale droite	97
Topographie des viscères thoraciques et abdominaux (chez l'homme), vue latérale gauche	98
Paroi thoracique antérieure, face profonde, lignes de réflexion de la plèvre pariétale	99
Les viscères thoraciques in situ, vue ventrale	100
Poumons et médiastin, vue ventrale	101
Eléments de la racine du poumon droit	102
Poumon droit, face médiale	103
Poumon gauche, face médiale	104
Eléments de la racine du poumon gauche	105
Médiastin, arbre bronchique et vaisseaux pulmonaires intraparenchymateux	106
Situation des poumons et de l'arbre bronchique, projection sur la paroi thoracique osseuse antérieure	107
Situation des poumons et de l'arbre bronchique, projection sur la paroi thoracique osseuse postérieure	108
Segments pulmonaires, face costale du poumon droit	109
Segments pulmonaires, face médiale du poumon droit	110
Segments pulmonaires, face costale du poumon gauche	111
Segments pulmonaires, face médiale du poumon gauche	112
Bronches et vaisseaux segmentaires du poumon droit, vue ventrale	113
Bronches et vaisseaux segmentaires du poumon gauche, vue latérale	114
Bronche lobaire inférieure gauche et ses divisions segmentaires	115
Bronche lobaire inférieure droite et ses divisions segmentaires	116
Lobe supérieur du poumon gauche, face médiale	117
Trachée et arbre bronchique du poumon droit, vue ventrale	118
Trachée et arbre bronchique du poumon gauche, vue ventrale	119
Trachée et arbre bronchique du poumon droit, vue latérale	120
Trachée et arbre bronchique du poumon gauche, vue latérale	121
Le thorax et son contenu, coupe sagittale médiane	122
Le thorax et son contenu, coupe sagittale paravertébrale droite	123
Le thorax et son contenu, coupe sagittale paravertébrale gauche	124
Le thorax et son contenu, coupe transversale au niveau de la 4 ^{ème} vertèbre thoracique	125
Le thorax et son contenu, coupe transversale au niveau de la 5 ^{ème} vertèbre thoracique	126
Le thorax et son contenu, coupe transversale au niveau de la 7 ^{ème} vertèbre thoracique	127
Le thorax et son contenu, coupe transversale au niveau de la 8 ^{ème} vertèbre thoracique	128
Le thorax et son contenu, coupe transversale au niveau de la 9 ^{ème} vertèbre thoracique	129
Eléments du médiastin, après ablation de la colonne vertébrale	130
Le thorax et son contenu, coupe frontale en avant de la ligne axillaire moyenne	131
Le thorax et son contenu, coupe frontale en arrière de la ligne axillaire moyenne	132
Radiographie thoracique, incidence postéro-antérieure	133
Radiographie de la colonne vertébrale thoracique, incidence latérale	134
Radiographie de la colonne vertébrale thoracique, incidence antéro-postérieure	135
Radiographie du thorax chez la femme, incidence postéro-antérieure	136

Le coeur

Situation du coeur à l'intérieur de la cage thoracique, projection des orifices cardiaques sur la paroi thoracique antérieure	137
Situation du coeur à l'intérieur de la cage thoracique, vue dorsale	138

	Fig.
L'appareil valvulaire, après ablation des oreillettes	139
Base du coeur, vue supérieure	140
Péricarde et thymus chez un nouveau-né, vue ventrale	141
Coeur et base du coeur chez un nouveau-né, vue ventrale	142
Péricarde, thymus et formations médiastinales, vue ventrale	143
Coeur et base du coeur in situ, vue ventrale	144
Vaisseaux, nerfs du coeur et myocarde, après ablation de l'épicaire, vue ventrale	145
Coeur, vue latérale gauche, ouverture du péricarde fibreux	146
Coeur, vaisseaux, nerfs et myocarde, face médiastinale, après ablation de l'épicaire	147
Coeur, ouverture du ventricule et de l'oreillette gauches	148
Coeur, ouverture du ventricule gauche, valves mitrale et aortique	149
Coeur, ouverture du ventricule et de l'oreillette droites	150
Coeur, ouverture du ventricule droit, valve tricuspide et valve du tronc pulmonaire	151
Coeur d'un nouveau-né, ouverture du coeur droit, vue sur la fosse ovale	152
Coeur d'un nouveau-né, ouverture du ventricule droit et du tronc pulmonaire	153
Trois vues endoscopiques de l'oesophage	154
Faces postérieure et inférieure du péricarde fibreux, vue frontale	155
Moulage du coeur, vue dorsale	156
Moulage du coeur, vue ventrale	157
Orthodiagramme du coeur	158
Coronarographie sélective droite	159
Coronarographie sélective gauche	160
Angiographie de l'aorte thoracique et des artères coronaires	161
Angiographie périphérique (dextrogramme)	162
Radiographie thoracique, en inspiration forcée, au repos, en expiration forcée	163

Le médiastin et le diaphragme

Médiastin, vue latérale droite	164
Médiastin, vue latérale gauche	165
Médiastin, disposition des vaisseaux et des nerfs, vue latérale droite	166
Médiastin, disposition des vaisseaux et des nerfs, vue latérale gauche	167
Vaisseaux et nerfs intercostaux après ablation de la plèvre, vue endothoracique	168
Dôme pleural, vue inférieure	170
Diaphragme, vaisseaux sanguins et nerfs, vue supérieure	171
Médiastin, disposition des vaisseaux et des nerfs, vue dorsale après ablation de la colonne vertébrale	172

L'abdomen

La paroi abdominale

Paroi du tronc, coupe sagittale médiane	173
Paroi du tronc, coupe frontale	174
Paroi abdominale antérieure, vaisseaux et nerfs superficiels	175
Paroi abdominale antérieure, vaisseaux et nerfs sous-cutanés	176
Paroi abdominale antérieure, muscles droits de l'abdomen et leur gaine (ouverte)	177
Paroi abdominale antérieure d'un nouveau-né, exposition de la vessie et des vaisseaux ombilicaux	178
Gaine des muscles droits de l'abdomen	179
Régions génitale et pubienne chez l'homme, plans sous-cutanés	180
Canal inguinal chez la femme	181
Péritoine de la paroi abdominale antérieure, vue profonde	182
Paroi abdominale antérieure, vue profonde, régions ombilicale et inguinale	183
Paroi abdominale, coupe transversale au-dessus de l'ombilic, au niveau de la 1ère vertèbre lombaire	184
Paroi abdominale postérieure, vue profonde, après refoulement du péritoine	185
Paroi abdominale postérieure, vue profonde, après ablation du muscle psoas	186
Paroi abdominale, coupe transversale au niveau de la 2ème vertèbre lombaire	187
Paroi abdominale, coupe transversale à la hauteur du promontoire	188

Régions lombaire et sacrée, vaisseaux sanguins et nerfs sous-cutanés, présentation de l'aponévrose lombaire (thoraco-lombaire)	189
Régions lombaire et sacrée, présentation du muscle long dorsal	190
Régions lombaire et sacrée, présentation des muscles courts du dos	191
Régions lombaire et sacrée, présentation du muscle carré des lombes, des muscles courts du dos, de l'appareil ligamentaire de la colonne vertébrale	192
Régions lombaire et sacrée, exposition de l'espace rétropéritonéal et du rein	193
Le canal vertébral lombo-sacré ouvert, et son contenu extradure-mérien, vue dorsale	194
Le canal vertébral lombo-sacré ouvert, et son contenu intradure-mérien, vue dorsale	195
Moelle épinière et queue de cheval in situ, à l'intérieur du canal vertébral, vue dorsale (semi-schématique)	196
Colonne vertébrale lombaire et queue de cheval, coupe transversale au niveau de la 3ème vertèbre lombaire	197
Os sacrum et contenu du canal sacré, coupe transversale au niveau de l'interligne articulaire des vertèbres S ₁ -S ₂	198
Colonne vertébrale lombaire et sacrée, appareil ligamentaire, canal vertébral ouvert	199
Radiographie de la colonne vertébrale lombaire, incidence antéro-postérieure	200

Les régions génitale et périnéale chez l'homme

Régions génitale, pubienne et inguinale chez l'homme; vaisseaux sanguins et nerfs des organes génitaux externes, vue antérieure	201
Région génitale chez l'homme, veines sous-cutanées	202
Paroi antérieure du bassin, exposition des organes génitaux externes chez l'homme, ouverture du canal inguinal, vue antérieure	203
Régions périnéale et génitale, fosses ischio-rectales chez l'homme	204
Fosses ischio-rectales et organes génitaux externes chez l'homme, vaisseaux sanguins et nerfs	205
Fosses ischio-rectales et région périnéale chez l'homme, présentation des corps caverneux, du diaphragme urogénital, du canal d'Alcock	206
Fosses ischio-rectales, région périnéale, corps spongieux isolé des corps caverneux	207
Organes génitaux externes féminins, en projection sur la surface du corps (semi-schématique)	208
Organes génitaux externes masculins, en projection sur la surface du corps (semi-schématique)	209
Région symphysaire, coupe transversale oblique (chez l'homme)	210
Région symphysaire, coupe transversale par la racine de la verge	211
Organes génitaux externes d'un nouveau-né masculin	212

Les régions génitale et périnéale chez la femme

Organes génitaux externes chez une femme nullipare	213
Organes génitaux externes chez une femme multipare	214
Organes génitaux externes d'un nouveau-né féminin	215
Région pubienne chez la femme, plans sous-cutanés	216
Région pubienne chez la femme, vaisseaux sanguins sous-cutanés	217
Régions pubienne et inguinale chez la femme, vaisseaux et nerfs sous-cutanés	218
Paroi antérieure du bassin chez la femme, vaisseaux et nerfs superficiels, ouverture du canal inguinal	219
Fosses ischio-rectales chez la femme	220
Fosses ischio-rectales et diaphragme urogénital chez la femme	221
Fosses ischio-rectales et région périnéale chez la femme, présentation des corps caverneux, du diaphragme urogénital, du canal d'Alcock	222
Triangle urogénital et fosses ischio-rectales chez la femme, présentation des corps caverneux, des faisceaux élévateurs et des glandes vestibulaires	223
Viscères sous-péritonéaux du pelvis chez la femme, après ablation du m. releveur de l'anus	224

Viscères thoraciques et abdominaux, en projection sagittale, vue ventrale	225
Viscères abdominaux, en projection antérieure	226
Viscères abdominaux, en projection latérale droite (chez la femme)	227
Viscères abdominaux, en projection latérale gauche (chez l'homme)	228
Viscères de l'abdomen, en projection postérieure	229
Coupe sagittale médiane, représentation des éléments intra- et rétropéritonéaux chez la femme (semi-schématique)	230
Coupe frontale prévertébrale de l'abdomen	231
Coupe frontale de l'abdomen passant par la colonne vertébrale lombaire (chez l'homme)	232
Coupe sagittale paravertébrale gauche de l'abdomen	233
Coupe sagittale paravertébrale droite de l'abdomen	234
Opacification de l'estomac, du duodénum et du jéjunum, incidence postéro-antérieure, patient debout	235
Opacification de l'estomac, du duodénum et du jéjunum, incidence postéro-antérieure, patient en décubitus	236

L'étage sus-mésocolique de l'abdomen

Etage sus-mésocolique avec le grand omentum, vue ventrale	237
Etage sus-mésocolique, vue antérieure, bourse omentale ouverte	238
Ouverture de la bourse omentale et face antérieure de l'estomac	239
Vue antérieure du pancréas après résection partielle de l'estomac	240
Bourse omentale après résection partielle de l'estomac, présentation des artères coeliaque et mésentérique supérieure, de la veine porte	241
Etage sus-mésocolique, vaisseaux et nerfs, notamment du ligament hépato-duodénal	242
Pancréas in situ, vaisseaux et nerfs du mésentère et du pédicule splénique	243
Pancréas, disposition des canaux excréteurs	244
Pancréas, préparation-corrosion des artères et veines	245
Duodénum et pancréas, vaisseaux et canaux excréteurs, vue antérieure	246
Duodénum et pancréas, vaisseaux et canaux excréteurs, vue antérieure; canal pancréatique et cholédoque s'abouchent séparément avec le duodénum	247
Duodénum et pancréas, vaisseaux et canaux excréteurs, vue postérieure	248
Duodénum et pancréas, vaisseaux et canaux excréteurs, vue postérieure; canal pancréatique et cholédoque s'abouchent séparément avec le duodénum	249
Etage sus-mésocolique, coupe transversale au niveau de la 10ème vertèbre thoracique	250
Etage sus-mésocolique, coupe transversale passant entre la 12ème vertèbre thoracique et la 1ère vertèbre lombaire	251
Etage sus-mésocolique, coupe transversale au niveau de la 2ème vertèbre lombaire	252
Etage sus-mésocolique, coupe transversale au niveau de la 3ème vertèbre lombaire	253
Duodénum, pancréas et rate, vue dorsale	254
Foie, face inférieure	255
Cholécystographie	256
Cholangiographie peropératoire	257
Angiographie globale abdominale (temps artériel)	258
Le système porte (schématique)	259

L'étage sous-mésocolique de l'abdomen

Topographie des viscères abdominaux avec le grand omentum in situ, vue ventrale	260
Topographie des viscères abdominaux avec refoulement du grand omentum, vue antérieure	261
Topographie des viscères abdominaux, vue antérieure; l'intestin grêle est refoulé à droite	262
Etage sous-mésocolique, vaisseaux et nerfs des mésentères	263
Tronc coeliaque, angiographie sélective	264
Artère mésentérique supérieure, angiographie sélective	265
Etage sous-mésocolique, racine des mésentères	266
Mésocolon gauche, vaisseaux et nerfs	267
Estomac et tractus intestinal, opacification barytée	268
Opacification de l'intestin grêle, incidence postéro-antérieure, sujet debout	269
Bourse omentale, mésentères intestinaux avec leurs racines	270
Péritoine de la paroi abdominale postérieure	271
Péritoine de la paroi abdominale postérieure et surfaces d'accolement	272
Caecum et valve iléo-caecale	273

Caecum et appendice vermiculaire, opacification en double contraste	274
Opacification en double contraste du côlon	275
Configuration interne du rectum et trois vues endoscopiques	276
Côlon sigmoïde et rectum, incidence de profil	277

L'espace rétropéritonéal

Espace rétropéritonéal, vue antérieure (résection en partie de la capsule surrénale)	278
Espace rétropéritonéal lombaire, vue dorsale, après ablation de la paroi abdominale postérieure	279
Rein, bassinet et uretère (section)	280
Rein, préparation-corrosion des vaisseaux, calices et bassinet	281
Urographie intraveineuse, 25 minutes après injection	282
Pyclographie rétrograde	283
Artère rénale, angiographie sélective, incidence antéro-postérieure	284
Rétropneumopéritoine (zonographie)	285

Le petit bassin chez l'homme

Petit bassin, chez l'homme, coupe sagittale médiane	286
Viscères du bassin, chez l'homme, vue latérale droite	287
Viscères du bassin, chez l'homme, vaisseaux et nerfs, vue latérale droite	288
Topographie des viscères du bassin chez l'homme, vue supérieure	289
Viscères du bassin, chez l'homme, vaisseaux et nerfs, vue supérieure	290
Viscères du bassin, chez l'homme, vue supérieure, et formations de l'anneau inguinal profond	291
Viscères du bassin, chez l'homme, coupe transversale oblique	292
Bassin chez l'homme, coupe frontale menée obliquement un peu en arrière de la symphyse pubienne	293
Canal inguinal d'un fœtus masculin, peu avant la naissance	294
Canal inguinal chez l'homme	295
Anus et canal anal, coupe frontale	296
Tractus urogénital masculin isolé	297
Tractus urogénital masculin, ouverture longitudinale	298
Canaux déferents, ampoules déferentielles, vésicules séminales, opacification, incidence antéro-postérieure	299
Urètre et vessie chez l'homme, opacification rétrograde, incidence oblique gauche	300

Le petit bassin chez la femme

Péritoine et tissu conjonctif sous-péritonéal du bassin chez la femme	301
Viscères du bassin chez la femme, vue latérale droite; section médiane des parois du bassin et du péritoine	302
Bassin chez la femme, et ses viscères, coupe sagittale médiane	303
Viscères du pelvis chez la femme, vaisseaux et nerfs, vue latérale droite	304
Bassin chez la femme, coupe frontale menée obliquement un peu en arrière de la symphyse pubienne	305
Petit bassin chez la femme, coupe transversale oblique	306
Bassin chez l'homme, péritoine et tissu conjonctif, coupe transversale	307
Bassin chez la femme, péritoine et tissu conjonctif, coupe transversale	308
Bassin chez l'homme, péritoine et tissu conjonctif, coupe sagittale médiane	309
Bassin chez la femme, péritoine et tissu conjonctif, coupe sagittale médiane	310
Topographie des viscères abdominaux chez une femme enceinte, proche du terme	311
Contenu utérin	312
Topographie des viscères du bassin chez la femme, vue supérieure	313
Espaces conjonctifs du bassin chez la femme, vue supérieure	314
Viscères du bassin chez la femme, vaisseaux et nerfs, vue supérieure	315
Bassin osseux chez la femme, projection du squelette sur les téguments, vue antérieure	316
Bassin chez la femme, radiographie, incidence antéro-postérieure	317
Bassin osseux chez la femme en position « coudes aux genoux », projection du squelette sur les téguments	318
Organes génitaux externes d'une femme adulte, nullipare	319
Tractus urogénital féminin isolé, vessie et urètre ouverts longitudinalement, vue antérieure	320

Tractus urogénital féminin isolé, vagin, utérus et trompe gauche ouverts longitudinalement, vue postérieure	321
Hystéro-salpingographie	322
Cystographie, chez la femme	323

Les parois et le plancher du petit bassin

Le bassin osseux, pelvimétrie, vue antérieure	324
Le bassin osseux, coupe sagittale médiane, pelvimétrie	325
Colonne vertébrale de l'abdomen et du bassin, vue latérale droite	326
Colonne vertébrale lombaire, radiographie de profil	327
Le petit bassin sans son contenu, chez l'homme, coupe sagittale médiane	328
Le petit bassin sans son contenu, chez l'homme, coupe transversale oblique, vue supérieure	329
Le petit bassin chez la femme, partie postérieure de la coupe frontale	330
Le petit bassin chez la femme, partie antérieure de la coupe frontale	331
Le bassin avec nerfs et vaisseaux, vue dorsale, après ablation en partie de l'os sacrum et de l'os coccygien	332
Le bassin chez l'homme, avec nerfs et vaisseaux, paroi latérale droite	333

Le membre inférieur

La région fessière et l'articulation de la hanche

Région fessière, nerfs et vaisseaux sous-cutanés et aponévrose fessière	334
Région fessière, après ablation de l'aponévrose fessière	335
Région fessière, vaisseaux sanguins et nerfs après refoulement du m. grand fessier	336
Région fessière, plans profonds, canaux sus- et sous-pyramidal	337
Articulation de la hanche, capsule articulaire, appareil ligamentaire, insertions musculaires, vue antérieure	338
Articulation de la hanche, capsule articulaire, appareil ligamentaire, insertions musculaires, vue postérieure	339
Articulation de la hanche, radiographie, incidence antéro-postérieure	340
Articulation de la hanche, capsule articulaire, appareil ligamentaire. Articulation ouverte en avant	341
Squelette de l'articulation de la hanche, axes mécaniques, vue antérieure	342
Squelette de l'articulation de la hanche, axes mécaniques, vue postérieure	343

La cuisse

Cuisse, vaisseaux et nerfs sous-cutanés, face antérieure	344
Cuisse, vaisseaux et nerfs sous-cutanés, loge du muscle couturier ouverte, vue antérieure	345
Triangle de Scarpa	346
Cuisse, vaisseaux et nerfs, après ablation du fascia lata, vue antérieure	347
Cuisse, vaisseaux et nerfs, après ablation du fascia lata et ouverture du canal fémoral de Hunter, vue antérieure	348
Cuisse, vaisseaux et nerfs sous-cutanés, face postérieure	349
Cuisse, vaisseaux sanguins et nerfs après ablation de l'aponévrose crurale, vue postérieure	350
Cuisse, vaisseaux et nerfs de la face postérieure, présentation de l'anneau du grand adducteur	351
Cuisse, coupe transversale passant par la hanche	352
Cuisse, coupe transversale à la partie moyenne du fémur	353
Cuisse, coupe transversale au niveau du tiers distal du fémur	354

La région du genou

Région du genou, vue antérieure, aponévroses et bourse séreuse prérotulienne	355
Articulation du genou, appareil ligamentaire et insertions musculaires	356
Articulation du genou, ouverture antérieure	357
Articulation du genou, ouverture antérieure et présentation des ligaments intra-articulaires	358
Articulation du genou désarticulé, représentation des trois étages	359
Articulation du genou, coupe transversale passant par les condyles fémoraux	360

Articulation du genou, coupe frontale (semi-schématique)	361
Articulation du genou en flexion, radiographie	362
Articulation du genou, incidence antéro-postérieure	363
Articulation du genou, appareil ligamentaire et insertions musculaires, vue postérieure ...	364
Articulation du genou ouverte en arrière, appareil ligamentaire	365
Squelette de l'articulation du genou, axes mécaniques, vue antérieure	366
Squelette de l'articulation du genou, axes mécaniques, vue postérieure	367
Creux poplité avec vaisseaux et nerfs sous-cutanés et aponévrose poplitée	368
Région poplitée, après ablation de l'aponévrose poplitée superficielle	369
Région poplitée, section proximale des muscles jumeaux	370

La jambe

Face antérieure de la jambe, nerfs et vaisseaux sous-cutanés, aponévrose jambière	371
Face antérieure de la jambe, vaisseaux et nerfs, après ablation partielle de l'aponévrose jambière	372
Jambe, vaisseaux et nerfs entre les muscles tibial antérieur et extenseur des orteils réclinés	373
Muscles de la face antérieure de la jambe	374
Face postérieure de la jambe, vaisseaux et nerfs sous-cutanés, aponévrose jambière	375
Face postérieure de la jambe, vaisseaux et nerfs après ablation de l'aponévrose jambière	376
Face postérieure de la jambe, vaisseaux et nerfs après section proximale des muscles jumeaux	377
Face postérieure de la jambe, vaisseaux et nerfs après section du muscle soléaire	378
Régions rétromalléolaires interne et externe, vue postérieure	379
Jambe, coupe transversale au niveau du tiers proximal	380
Jambe, coupe transversale au niveau du tiers moyen	381
Jambe, coupe transversale au niveau du tiers distal	382
Muscles profonds de la face postérieure de la jambe	383

Le pied

Face dorsale du pied, vaisseaux, nerfs et aponévrose dorsale	384
Face dorsale du pied, vaisseaux et nerfs, gaines des tendons, après ablation de l'aponévrose dorsale	385
Face dorsale du pied, vaisseaux et nerfs après section du ligament annulaire antérieur du cou-de-pied	386
Aponévrose plantaire, vaisseaux et nerfs superficiels de la plante du pied	387
Plante du pied, vaisseaux et nerfs après ablation de l'aponévrose plantaire	388
Plante du pied, vaisseaux et nerfs profonds, après ablation du muscle court fléchisseur plantaire	389
Plante du pied, vaisseaux et nerfs profonds après ablation des m. fléchisseurs des orteils et adducteurs du 1 ^{er} orteil	390
Pied, appareil ligamentaire, vue dorsale	391
Pied, appareil ligamentaire, vue plantaire	392
Articulations du pied, ouvertures supérieures	393
Articulation tibio-tarsienne, ouverture postérieure	394
Tarse, coupe transversale passant par la tête de l'astragale	395
Pied, coupe transversale du métatarse	396
Squelette du pied et téguments	397
Pied, radiographie de profil	398
Squelette du pied, axes mécaniques, vue antérieure	399
Squelette du pied, vue plantaire	400
Squelette du pied, coupe transversale	401