1.2.3. AVRIL 1993



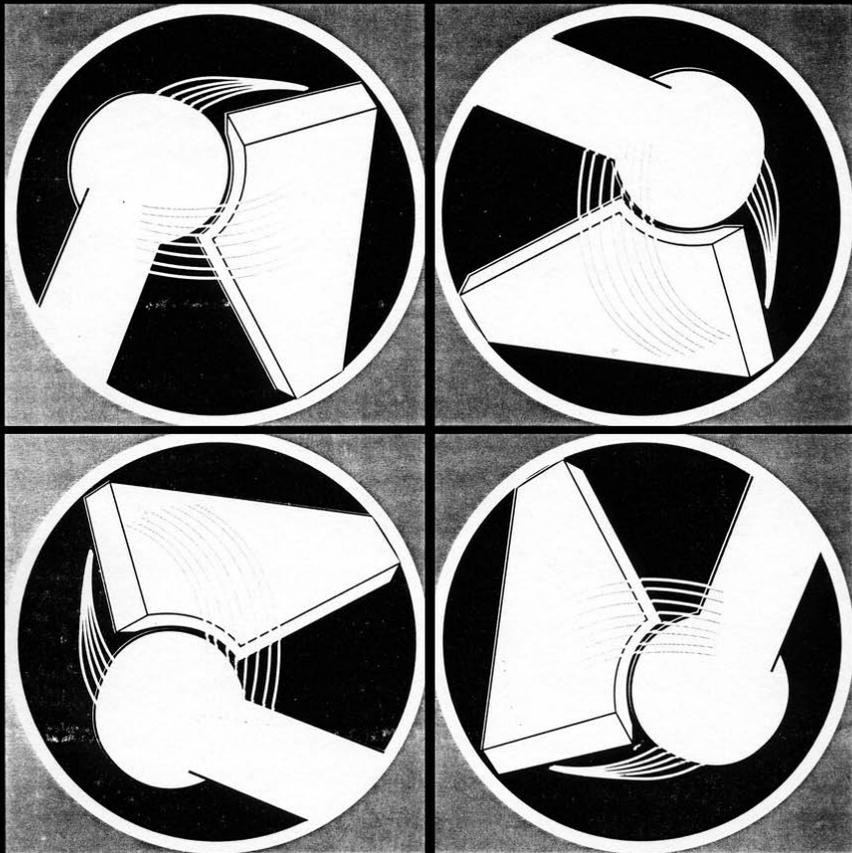

J O U R N E E S
L Y O N N A I S E S
D E L ' E P A U L E

G. WALCH - orthopédie

E. NOEL - rhumatologie

J.-P. LIOTARD - rééducation

SOMMAIRE

IMAGERIE

Pages

Technique du score de Constant pour l'évaluation fonctionnelle de l'épaule - F. PICARD	p. 7
Evaluation d'un test diagnostique ou de dépistage - F. PICARD	p. 12
La radiographie simple dans les ruptures de coiffe - M. BONNIN	p. 14
Profil d'omoplate normalisé : technique et résultats dans l'épaule saine et dans l'épaule avec coiffe rompue J.P. LIOTARD, Ph. COCHARD, M. COLLODEL	p. 20
Os acromial et rupture de la coiffe des rotateurs - F. CAROTENUTO	p. 30
Diagnostic échographique des ruptures du tendon des sus-épineux : étude prospective et comparative à l'arthrographie - F. COLSON, E. NOEL, J. TEBIB, M. BOUVIER	p. 40
Ruptures de la coiffe des rotateurs : comparaison échographie-chirurgie - A propos de 173 cas P.J. TERNAMIAN	p. 51
Exploration de la coiffe des rotateurs par l'arthrographie de l'épaule M. BOCHU, L. ZROUNBA-SYLVESTRE	p. 62
Place de l'arthrographie dans la pathologie de la coiffe des rotateurs A propos de 436 arthrographies de l'épaule - G. VERSIER	p. 66
Arthroscanner et pathologie de la coiffe des rotateurs - L. NOVE-JOSSERAND	p. 79
Etude de l'atrophie des muscles sous-épineux et sous-scapulaire - F. DEPREY	p. 87
IRM dans la pathologie de la coiffe des rotateurs. Evaluation d'une nouvelle classification sémiologique, performances dans l'exploration du long biceps et du sous-scapulaire Th. TAVERNIER, C. LAPRA, M. BOCHU	p. 91
Etude comparative prospective de trois méthodes d'imagerie dans la pathologie de la coiffe des rotateurs : échographie, arthrographie associée au scanner et imagerie par résonance magnétique Y. CARRILLON, Th. TAVERNIER, VA. TRAN-MINH, M. BOCHU	p. 107
L'épaule rhumatoïde : l'articulation gléno-humérale - A propos de 475 cas S. WEILL, E. NOEL, P. ADELEINE, M. BOUVIER	p. 115
Les omarthroses centrées primitives - R. BADET	p. 126
La prothèse d'épaule de NEER : résultats en fonction de l'étiologie - P. BOILEAU	p. 140
Rééducation des prothèses totales d'épaule de NEER dans l'omarthrose centrée, la polyarthrite rhumatoïde et les indications à buts limités - JP. LIOTARD, JM. EXPERT	p. 163

L'examen programmé de l'épaule douloureuse chronique - G. WALCH	p. 169
Examen clinique d'une épaule traumatisée - G. WALCH	p. 187
Capsulite rétractile et pathologies de la coiffe des rotateurs - JP. LIOTARD, F. DUBERNARD	p. 190
Les tendinopathies calcifiantes de la coiffe des rotateurs : traitement médical - A propos de 124 épaules E. NOEL, JF. BRANTUS	p. 199
Les tendinopathies calcifiantes de la coiffe des rotateurs : résultats du traitement chirurgical Ch. LEVIGNE	p. 214
Tendinopathies non rompues, non calcifiantes de la coiffe des rotateurs : traitement médical A propos de 52 patients - Th. THOMAS, E. NOEL	p. 228
Les tendinopathies de la coiffe des rotateurs (ruptures et calcifications exclues) - Ch. LEVIGNE	p. 240
Synthèse sur l'épidémiologie et l'étiologie des ruptures de la coiffe des rotateurs - G. WALCH	p. 256
Les ruptures partielles du tendon sus-épineux - Ch. LEVIGNE	p. 266
Apport de l'IRM statique et dynamique dans l'exploration radiologique du conflit glénoïdien postéro-supérieur - PJ. TERNAMIAN, C. BALDY-MOULINIER, Ch. LEVIGNE	p. 280
Les ruptures de la coiffe des rotateurs avec tête humérale centrée : résultats du traitement conservateur A propos de 171 épaules - E. NOEL	p. 283
Les ruptures de coiffe non opérées - J. FORAT	p. 298
Les ruptures du tendon sus-épineux - M. BONNIN, G. VERSIER	p. 305
Ruptures transfixiantes du sus-épineux et lésions cachées de l'intervalle des rotateurs G. WALCH, M. BONNIN, L. NOVE-JOSSERAND	p. 320
Ruptures associées des tendons sus et sous-épineux - E. MARECHAL	p. 331
Rééducation après réparation de la coiffe des rotateurs : principes et protocole JP. LIOTARD, JM. EXPERT, G. MERCANTON, A. PADEY	p. 354
Rééducation après réparation de la coiffe des rotateurs, évolution pendant la période de rééducation A propos de 183 patients - F. DUBERNARD, JP. LIOTARD	p. 361
La rupture isolée de la longue portion du biceps - A propos de 45 cas - D. DEJOUR, O. TAYOT	p. 367
Les lésions isolées du tendon sous-scapulaire - L. NOVE-JOSSERAND	p. 378
Lésions du sous-scapulaire associées aux ruptures des tendons sus-épineux et sous-épineux L. NOVE-JOSSERAND	p. 389
Subluxation et luxation du tendon du long biceps - L. NOVE-JOSSERAND	p. 401
Les échecs dans la chirurgie de la coiffe des rotateurs : cause, résultats des reprises opératoires A. MANDRINO	p. 415
Le pincement sous-acromial - A. FERREIRA	p. 423
Synthèse sur les indications thérapeutiques dans la pathologie de la coiffe - G. WALCH	p. 435

LES INSTABILITES

Pages

Première luxation antéro-interne de l'épaule survenant après 40 ans Etude d'une série de 115 patients - Ch. CAZERES, Ph. DEROCHE	p. 442
Analyse clinique et radiologique pré-opératoire de l'instabilité chronique antérieure de l'épaule JC. PANISSET, S. GANGLOFF	p. 451
Résultats de la butée coracoïdienne dans le traitement de l'instabilité antérieure chronique JC. PANISSET, S. GANGLOFF	p. 459
Traitement de l'instabilité antérieure de l'épaule par voie arthroscopique : techniques et résultats A. MANDRINO, Ph. NEYRET	p. 467
Instabilité antérieure chronique avec hyperlaxité multidirectionnelle de l'épaule JY. AGOSTINI, G. WALCH	p. 478
La luxation récidivante antérieure de l'épaule après 40 ans - A. FERREIRA	p. 486
Les réinterventions après échec de chirurgie dans l'instabilité antérieure de l'épaule - Ph. DEROCHE	p. 497
Les instabilités postérieures de l'épaule - Ch. LEVIGNE, D. DEJOUR, P. MANGIONE	p. 509
Les instabilités postérieures de l'épaule non opérées - D. DEJOUR, Ch. LEVIGNE	p. 521
Les fractures de la berge postérieure de la glène - A. AL MOUEI	p. 527
Luxations postérieures invétérées de l'épaule - A propos de 25 cas - P. BOILEAU	p. 531
Les dysplasies rétroversantes de la glène - R. MORALES	p. 541