*Précis de techniques chirurgicales*

# Les lambeaux musculaires et cutanés

## 1. Les lambeaux de couverture au membre inférieur



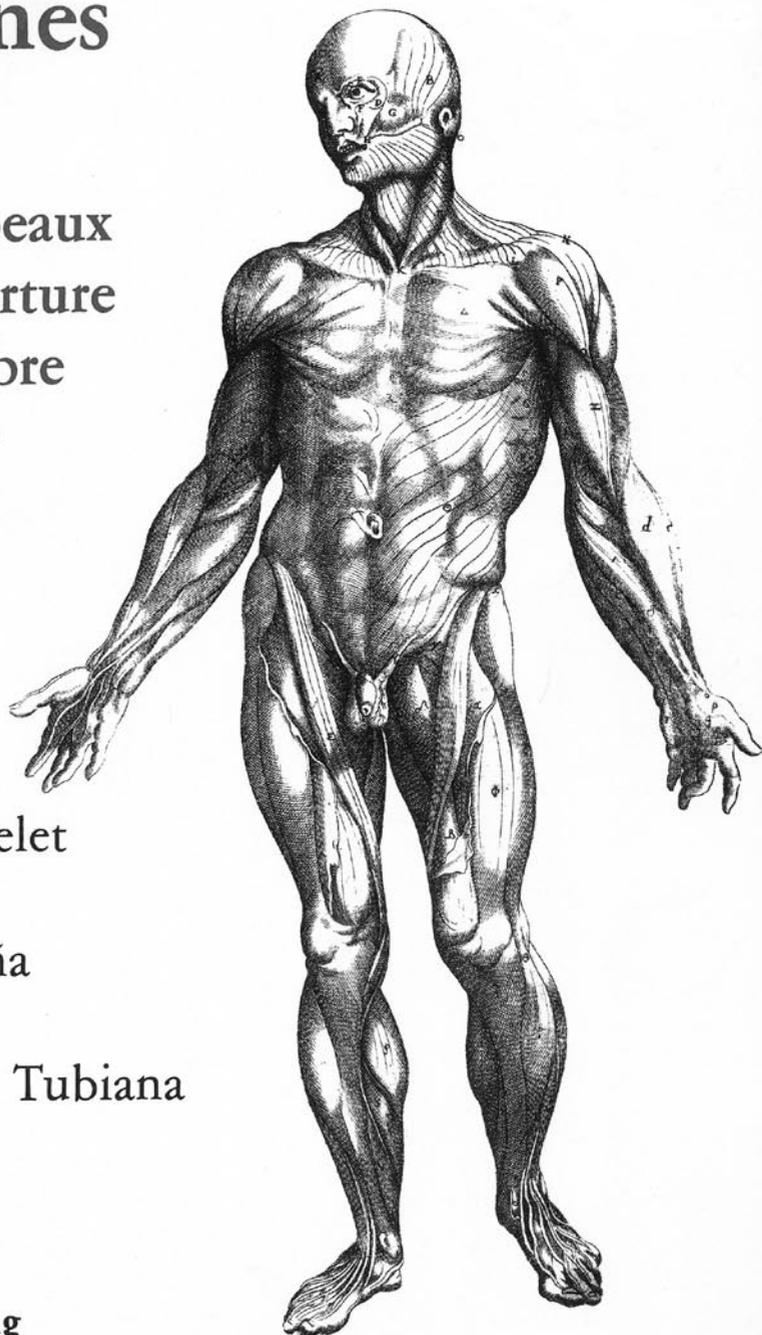

A.-C. Masquelet

A. Gilbert

M. C. Romaña

Préface de R. Tubiana

Springer - Verlag