

Cours de Pathologie Chirurgicale du Membre Supérieur et de la Main

Organisé par JY. ALNOT et PH. SAFFAR

Avec C. FONTAINE et E. MASMEJEAN

*Invités : Ph. Cuenod (Suisse) , J. Failla (USA) , D. Fernandez (Suisse) ,
M. Garcia-Elias (Espagne) , T. Herbert (Australie)*

sous l'égide du Collège Français des Chirurgiens Orthopédistes et Traumatologues

Hôpital Européen Georges Pompidou Paris

Jeudi 22 et Vendredi 23 janvier 2004

LE POIGNET TRAUMATIQUE ET NON TRAUMATIQUE



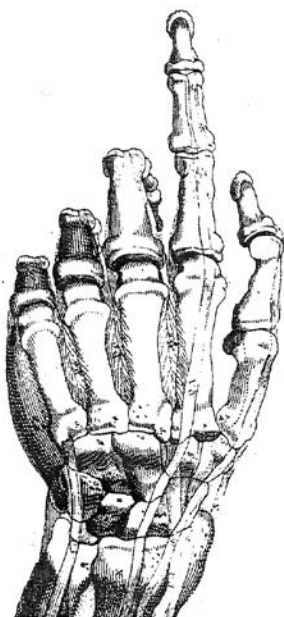

Sommaire

ACTUALITES ANATOMIQUES ET BIOMECHANIQUES

- Anatomie ostéo-articulaire et ligamentaire du poignet
- Anatomie vasculo-nerveuse du poignet
- Biomécanique du poignet

Ch FONTAINE

F BRUNELLI

M GARCIA ELIAS

ACTUALITES RADIOLOGIQUES

- Clichés standards et dynamiques : Comment réaliser un bon examen
- ARTHROSCANNER - IRM
- ARTHROSCANNER - IRM : indications respectives

I. PIGEAU

B FROT

LES LESIONS LIGAMENTAIRES INTRA-CARPIENNES

- Les luxations récentes rétro-lunaires et trans scaphoïdiennes du carpe E. MASMEJEAN
- Les lésions scapholunaires isolées récentes
 - Anatomie physiopathologie des lésions
 - Diagnostics clinique et radiologique
 - Indications thérapeutiques et résultats en fonction des divers tableaux cliniques et radiologique
- Les lésions scapholunaires anciennes sans arthrose
 - Diagnostic clinique, radiologique et orientations thérapeutiques –
 - Les réinsertions, +/-capsulodèse et les ligamentoplasties
 - Reconstruction os- ligament-os
 - Arthrodèses partielles
 - STT et Scapholunaire
 - Scaphocapitate
- Les lésions luno-triquetrales récentes et anciennes

C SOKOLOW

D FONTES

PH SAFFAR

S ROMANO

PH CUENOD

E MASMEJEAN

PH SAFFAR

C SOKOLOW

LES FRACTURES DE GALEAZZI

H ASFAZADOURIAN

LES FRACTURES DE L'EXTREMITÉ INFÉRIEURE DU RADIUS : PROBLÈMES SPÉCIFIQUES

- Les fractures articulaires complexes
- Les lésions ligamentaires associées
- Les cals vicieux extra articulaires
 - En extension
 - En flexion
- Les cals vicieux articulaires

C SOKOLOW

O DELATRE

M VANCABEKE – PH PUTZ

D. L FERNANDEZ

D. L FERNANDEZ

Ph SAFFAR

LES PATHOLOGIES POST TRAUMATIQUES DE LA RADIO-ULNAIRE DISTALE

- Biomécanique de la RUD
- Les lésions radio-ulnaires distales isolées récentes et anciennes
 - Diagnostic clinique et radiologique
 - Stabilisations ligamentaires et ECU
 - Résection totale ou partielle de la tête ulnaire
 - Opération de Sauvé Kapandji
- L'instabilité dorsale du moignon ulnaire
- Les prothèses de tête ulnaire : indications ?
- Pathologies de l'ulna long

J. FAILLA

G. HERZBERG

D FONTES

B BARBATO

M. CHAMMAS

C COUTURIER

C COUTURIER – JY ALNOT

TH HERBERT

Ph SAFFAR

CAS CLINIQUES

C.. FONTAINE

L'ARTHROSE POST TRAUMATIQUE DU POIGNET ET DU CARPE

- Concept et définition des SLAC et SNAC
- Les diverses possibilités thérapeutiques dans les SLAC et SNAC
 - Après résection du scaphoïde : Que faire ?
 - * Résection de la 1^{ère} rangée des os du carpe
 - * L'arthrodèse des 4 os internes
 - * l'arthrodèse luno-capitate
 - * L'arthrodèse luno-capitate avec résection du triquetrum
- Cas particuliers = l'arthroscopie dans les SLAC et SNAC
 - La dénervation du poignet : Indications

M. RONGIERES

F WELBY
M CHAMMAS
P. HOUVET

JN GOUBIER et JY ALNOT
O. DELATTRE
R. BLETON

G FOUCHER

LES FRACTURES DU SCAPHOÏDE : PROBLEMES SPECIFIQUES

- Quelles classifications utilisées pour les fractures récentes et les pseudarthroses ?
- Les fractures polaires supérieures récentes et anciennes.
- Pseudarthroses opérées : échec et réintervention ?

K. GUELMI
M RONGIERES
R LEGRE

LE POIGNET RHUMATOÏDE

- Définition – physiopathologie – Indications
- Le poignet palmaire
- Le poignet dorsal
 - Synovectomie-Reaxation-Stabilisation du poignet - T extenseurs
 - Arthrodèses partielles et totales
 - Prothèse de poignet= Indications ?

JY ALNOT
C CHANTELOT

JY ALNOT
C FONTAINE
C CHANTELOT

LES PATHOLOGIES NON TRAUMATIQUES DU POIGNET

- Poignet et ostéoporose
- Etiopathogénie des arthroses essentielles du poignet et des arthropathies micro cristallines
- La chondrocalcinose du poignet- Problèmes chirurgicaux
- Arthrose non traumatique radio-ulnaire distale
Problèmes chirurgicaux
- L'arthrose scapho-trapézo-trapézoïdienne

P. BOURGEOIS

G HAYEM

PH SAFFAR
C COUTURIER-JY ALNOT

M GARCIA ELIAS
JN GOUBIER

CAS CLINIQUES

LES DYSPLASIES DU POIGNET (Madelung exclu)

- Syndrome de Madelung

C. FONTAINE
Diego L FERNANDEZ

Ph SAFFAR

LES TENOSYNOVITES AUTOUR DU POIGNET

- Ténosynovite de De Quervain
- Les autres ténosynovites (FCU, FCR, ECU, ...)

R BLETON
D LEVIET

LES KYSTES SYNOVIAUX

D. LEVIET

LES NECROSES DES OS DU CARPE

La nécrose du semi-lunaire

- Les diverses classifications, les tableaux cliniques et radiologiques et les multiples orientations thérapeutiques
- Deux possibilités thérapeutiques :
 - L'ostéotomie d'accourcissement du radius
 - La résection de la 1^{ère} rangée des os du carpe

PH BELLEMERE

F CHAISE
F WELBY

Les nécroses aseptiques des os du carpe en dehors du semi lunaire

M CHAMMAS